

CASI INDIMENTICABILI

Un ditone spropositato

C. GUSSONI

Pediatra di famiglia Sesto San Giovanni (MI)

Francesca ha 12 anni, è una ragazzina piuttosto timida, condizionata dall'essere la primogenita con un fratello e una sorella, gemelli, più piccoli. In passato è stata operata per uno strabismo insorto dopo un evento febbrile, ma non ha nessun grosso problema.

Mi telefona il padre una mattina per dirmi che Francesca ha un alluce sanguinante, si è tagliata l'unghia sempre più corta e c'è una tumefazione che sporge sul dorso del dito dove prima c'era l'unghia, e che ha sanguinato. Dal racconto sembra che la tumefazione sia insorta a causa dell'eccessivo accorciamento dell'unghia, ma non riesco bene a figurarmi la cosa e la vedo nel pomeriggio. Sul suo alluce c'è una vistosa protuberanza semisferica, ricoperta da cute alterata forse dall'abrasione, l'unghia è effettivamente tagliata corta in modo da non sovrastare la lesione ma è evidente che Francesca non ha fatto che seguire qualcosa che succedeva senza certamente esserne la causa. La tumefazione è larga come l'unghia, potrebbe sembrare una verruca enorme, insomma, non so che cosa sia. La mando dal dermatologo.

La diagnosi è esostosi dell'alluce, richiede una conferma radiografica, e in effetti all'rx si vede benissimo la consistenza ossea della tumefazione. Non è niente di grave, il dermatologo vorrebbe rimuoverla così, in ambulatorio, ma la famiglia e anch'io preferiamo che ci pensi un chirurgo. Il chirurgo al contrario è molto più cauto, dice che lui "taglia bene ma cuce male" e una ragazzina di 12 anni non la tocca, chiede l'intervento del chirurgo plastico che, dopo alcuni rinvii per il periodo estivo, provvede a rimuovere l'esostosi senza problemi.

In tutto questo Francesca si comporta benissimo, è felice, è al centro dell'attenzione finalmente, ha una malattia rarissima, anche i gemelli la rispettano.

Io non avevo mai visto questa patologia, ma se avessi avuto una memoria enciclopedica mi sarei ricordata di averla vista in fotografia in una [rassegna](#) di una quarantina di diverse patologie del piede su un numero recente di *Medico e Bambino*. È la figura numero 38 e la descrizione dice: *patologia rara che può essere scambiata per una verruca volgare, tipicamente subungueale e a tronco di cono, diagnosi differenziale solo con Rx, terapia chirurgica*. Forse se me l'avessero raccontata ai casi indimenticabili l'avrei riconosciuta, sai che figurone!



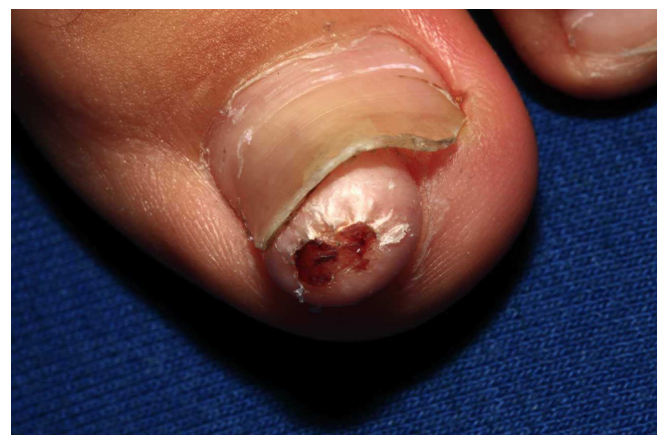

Vuoi citare questo contributo?

C. *Gussoni*. UN DITONE SPROPOSITATO. *Medico e Bambino pagine elettroniche* 2012; 15(8)
http://www.medicoebambino.com/?id=IND1208_50.html